MARTIN WILLIAMS			IDEXX Reference Laboratory Report: Endbefund	
TIERHALTER:	EMILY WILLIAMS	Tierarztpraxis Groß und Klein	LABOR-ID:	2341345098
PATIENTEN-ID:	12345	Rosenthaler Straße 14	BESTELNUMMER:	2568903455
TIERART:	Hund	10119 Berlin	PROBENENTNAHMEDATUM:	14.03.25
RASSE:	Mischling	Deutschland	EINGANGSDATUM:	14.03.25
GESCHLECHT:	Männlich, kastriert	KUNDEN NR: 2464	BERICHTDATUM:	15.03.25, 13:42 UTC +1
GEBURTSDATUM:	12.03.18	BEHANDELNDER TIERARZT: Dr. James Herriot		
ALTER:	7 Jahre 0 Monate			
MIKROCHIP NR:	489 279 309 378 236			

IDEXX Laborbefund: Zytologie mit mikroskopischer Beschreibung (2 Stellen/Läsionen)

Eingesendetes Material: Objektträger-Behälter

Pathologie

Probenart: Objektträger-Behälter	Testmethodik: Mikroskopie, sofern nicht anders angegeben
UNTERSUCHUNG	ERGEBNIS
* Probenherkunft:	Extern/Haut/Subkutane Masse
* Probenart:	Aspirat, Feinnadelaspiration
* Klinische Anamnese:	Feste 1,5 cm große kutane Masse an der linken Schulter, seit ca. 6 Monaten vorhanden, langsam wachsend, schmerzlos, keine Ulzeration.
* Probenherkunft 2:	Extern/Haut/Subkutane Masse
* Probenart 2:	Aspirat, Feinnadelaspiration
* Klinische Anamnese 2:	2 cm große kutane Masse an der rechten Flanke, vor 3 Wochen vom Besitzer bemerkt, schmerzlos.
Bilder	 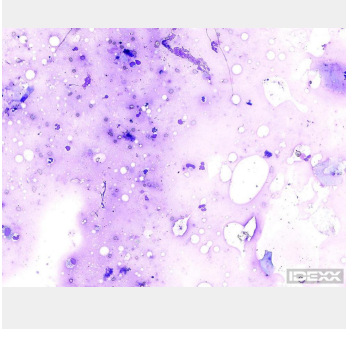 ↓ Herunterladen   ↓ Herunterladen
Pathologiebericht	INTERPRETATION: Linke Schulter = Keratinisierender Epitheltumor/-zyste mit leichter gemischter Entzündung Rechte Flanke = Keratinisierender Epitheltumor/-zyste mit leichter gemischter Entzündung

Pathologie (Fortsetzung)

KOMMENTARE:
Die Proben beider Massen enthalten reichlich keratinisierte/squamöse Ablagerungen, was einen keratinisierenden Epitheltumor/-zyste an jedem Ort unterstützt. Keratinisierende Epitheltumoren umfassen eine vielfältige Kategorie von Tumoren, darunter Einschlusszysten, keratinisierende Basalzelltumoren, infundibuläre Akanthome, Pilomatrikome und Trichoepitheliome sowie weitere.

Alle diese Tumoren weisen ähnliche zytologische Merkmale auf, und eine Histopathologie ist zur Differenzierung erforderlich, sofern gewünscht; ihr biologisches Verhalten ist jedoch überwiegend gutartig.

ZYTOPATHOLOGISCHE BESCHREIBUNG:
Von der linken Schulter und der rechten Flanke werden jeweils 2 Objektträger untersucht; diese sind zytologisch ähnlich und werden gemeinsam beschrieben. Alle Objektträger haben einen hellblauen Hintergrund mit vielen großen Aggregaten aus keratinisiertem Debris. Eine geringere Anzahl keratinisierter, kernloser Plattenepithelzellen ist über die Proben verteilt. Gelegentliche Haarfollikel-elemente sind in Keratinaggregate eingebettet. Ein geringer Anstieg gemischter Entzündungszellen ist vorhanden, darunter nicht-degenerative Neutrophile und gelegentliche Makrophagen.

PATHOLOGE:
Andrew G. Burton, BVSc
Diplomierter, American College of Veterinary Pathologists

SO ERREICHEN SIE MICH:
Telefon (direkt): 207-556-0845, ET
E-Mail: Andrew-Burton@idexx.com

Tierärzte: Um den Pathologen zu diesem Befund zu kontaktieren, verwenden Sie bitte entweder die E-Mail oder die oben angegebene Telefonnummer. Falls der Pathologe nicht erreichbar ist, rufen Sie den Kundensupport an und bitten Sie, mit dem diensthabenden Pathologen zu sprechen. Bitte geben Sie die Patientenzugangsnummer 6201127679 an.

Tierhalter: Bitte wenden Sie sich für Beratung an Ihren Tierarzt, um die gesetzliche Tierarzt-Kunden-Patient-Beziehung einzuhalten.

Dieser Pathologiebericht darf ohne ausdrückliche Genehmigung des Pathologen nicht über einen Verbreitungskanal (einschließlich sozialer Medien) veröffentlicht werden.

IDEXX ist seit 2019 Vorreiter beim digitalen Zytologie-Scanning in unseren Referenzlaboratorien. Weitere Informationen finden Sie unter idexx.ca/cytologyscanning. Für weitere Informationen zur klinischen, digitalen Ganzpräparat-Zytologieinterpretation durch IDEXX-Pathologen in 2 Stunden oder weniger, rund um die Uhr, 365 Tage im Jahr, besuchen Sie idexx.ca/digitalcyto.

Pathologieergebnisse validiert von XXX.

* Kennzeichnet vom Kunden bereitgestellte Angaben

Alle nicht gesondert gekennzeichneten Untersuchungen wurden am Standort Kornwestheim als akkreditierte Untersuchungen durchgeführt. Das Labor IDEXX Leipzig ist nicht akkreditiert. Analysen, bei denen wir die Durchführung am Standort Leipzig ausweisen, sind daher nicht in die Akkreditierung eingeschlossen.

Alle Analyseergebnisse beziehen sich auf die übersendete(n) Probe(n) einschließlich der beigefügten Informationen wie erhalten. Die Verantwortung für die Präanalytik liegt nicht bei IDEXX.

Informationen über den genauen Zeitpunkt der Analyse werden auf Anfrage gerne zur Verfügung gestellt. Dieser Prüfbericht wurde elektronisch freigegeben und ist ohne manuelle Signatur gültig. Er darf nur in vollem Umfang vervielfältigt werden.

Unsere AGBs finden Sie auf der IDEXX-Website.

